



IMÁGENES EN DERMATOLOGÍA

[Artículo traducido] Exóstosis subungueal del segundo dedo

Subungual Exostosis of the Second Finger

C. Correia^{a,*}, S. Fernandes^{a,b} y P. Filipe^{a,b}

^a Dermatology Department, Hospital de Santa Maria, Centro Hospitalar Universitário Lisboa Norte (CHULN), Lisboa, Portugal

^b Faculty of Medicine, University of Lisbon, Lisboa, Portugal

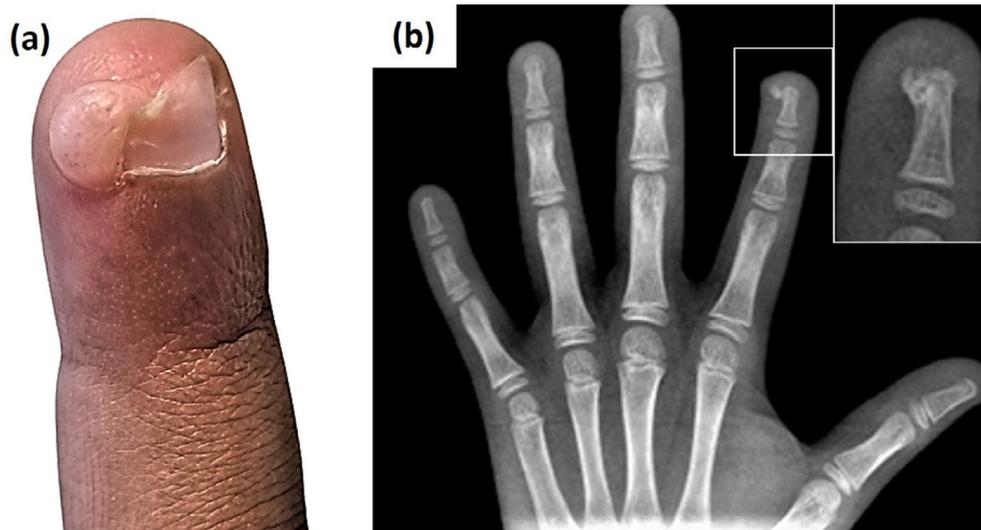

Figura 1

Un niño de 8 años acudió 4 meses después de la aparición de un nódulo eritematoso y friable de 1 cm en la falange distal del segundo dedo de la mano izquierda. No presentaba antecedentes de traumatismo. Con base en las características clínicas de la lesión se asumió el diagnóstico de granuloma piógeno y se realizó el curetaje de la lesión. El estudio histopatológico era inespecífico. Dos semanas más tarde presentó un nódulo de 1 cm de color carne con elevación de la uña y onicólisis en la misma zona (Fig. 1a). La radiografía confirmó el diagnóstico de exostosis subungueal, revelando una proyección

calcificante en la parte dorsal de la falange distal (Fig. 1b). Se procedió a la resección quirúrgica de la lesión.

La exostosis subungueal es un tumor óseo benigno poco frecuente. En la mayoría de los casos, las lesiones aparecen durante la segunda o tercera década de la vida. Aunque pueden manifestarse en cualquier dedo, el 70-80% de los casos aparecen en la falange distal del hallux. Sus similitudes con otras patologías dermatológicas que afectan al lecho ungueal, como las verrugas, los granulomas piógenos, los fibroqueratomas y los fibromas periungueales, pueden llevar a un diagnóstico erróneo, que se traduzca en tratamientos inadecuados.

Mediante la presentación de este caso, pretendemos exponer que, aunque su aparición sea poco frecuente, la exostosis subungueal puede producirse en las manos de pacientes pediátricos y, por lo tanto, debe tenerse en cuenta.

Véase contenido relacionado en DOI:
<https://doi.org/10.1016/j.ad.2023.01.007>

* Autor para correspondencia.

Correo electrónico: catarinacorreia03@gmail.com (C. Correia).

<https://doi.org/10.1016/j.ad.2024.02.007>

0001-7310/© 2023 AEDV. Publicado por Elsevier España, S.L.U. Este es un artículo Open Access bajo la licencia CC BY-NC-ND (<http://creativecommons.org/licenses/by-nc-nd/4.0/>).