

## IMÁGENES EN DERMATOLOGÍA

### Dermatitis de contacto que imita un símbolo @

### Contact Dermatitis Imitating an @ Symbol

A. Di Prinzio\*, D.P. Bastard y L.D. Mazzuocolo



*Servicio de Dermatología, Hospital Italiano de Buenos Aires, Buenos Aires, Argentina*



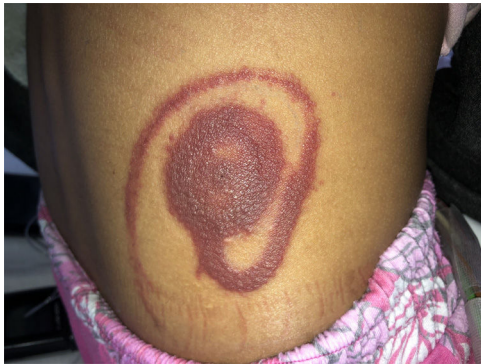

Figura 1

Mujer de 21 años, con antecedente de hipertensión pulmonar en tratamiento con Treprostnil® administrado por una bomba subcutánea, ingresó debido a insuficiencia respiratoria y dolor en la región del dispositivo.

Luego de retirar la bomba, la cual usaba desde hacía 2 años sin reacciones cutáneas previas, se observó una placa eritematosa sobre la que asentaban micropápulas, pruriginosa y dolorosa, localizada en el flanco derecho. La lesión medía 10 cm e imitaba un símbolo @ (fig. 1). El resto del examen cutáneo fue normal.

Por esta razón, la bomba se colocó en el flanco contralateral, desencadenando la misma reacción cutánea después de 48 h.

Con el diagnóstico de dermatitis de contacto, se retiró el dispositivo y se aplicaron esteroides tópicos 2 veces al día durante una semana, logrando una resolución completa del cuadro.

\* Autor para correspondencia.

Correo electrónico: [anama.diprinzio@hospitalitaliano.org.ar](mailto:anama.diprinzio@hospitalitaliano.org.ar)  
(A. Di Prinzio).