ACTAS Dermo-Sifiliográficas

Full English text available at
www.actasdermo.org



CASOS PARA EL DIAGNÓSTICO

Lesiones ampollosas tras artroplastia de rodilla

Bullous Lesions After Total Knee Arthroplasty

Historia clínica

Un varón de 79 años fue remitido desde el servicio de traumatología debido a la aparición de ampollas pruriginosas en la rodilla derecha, 8 semanas después de someterse a una artroplastia de rodilla.

Exploración física

La exploración física evidenció la presencia de unas ampollas tensas de contenido serohemático y costras, localizadas

alrededor de la cicatriz de intervención, sin presentar lesiones a otros niveles (fig. 1).

Pruebas complementarias

Se tomó un cultivo bacteriano que fue negativo, y se realizaron pruebas epicutáneas con batería estándar española (GEIDAC), batería de metales, metacrilatos, peróxido de benzoilo, vancomicina y gentamicina, que resultaron negativas.

Histopatología

Se realizaron 2 biopsias cutáneas, la primera reveló una ampolla subepidérmica con escaso contenido inflamatorio (fig. 2A), y la segunda evidenció una intensa espongirosis eosinofílica (fig. 2B).



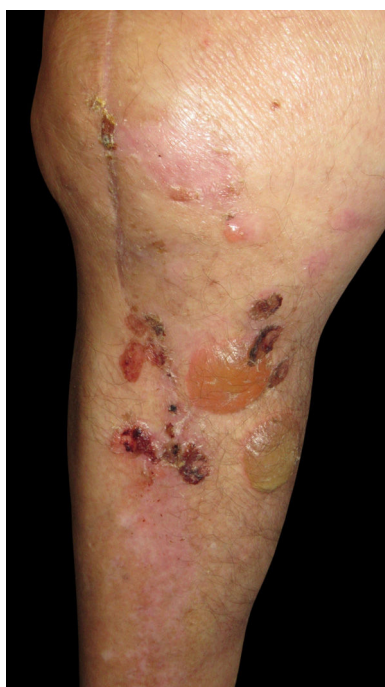

Figura 1 Ampollas tensas de contenido serohemático y costras alrededor de la cicatriz de intervención.

<https://doi.org/10.1016/j.ad.2023.11.024>

0001-7310/© 2025 AEDV. Publicado por Elsevier España, S.L.U. Este es un artículo Open Access bajo la licencia CC BY-NC-ND (<http://creativecommons.org/licenses/by-nc-nd/4.0/>).

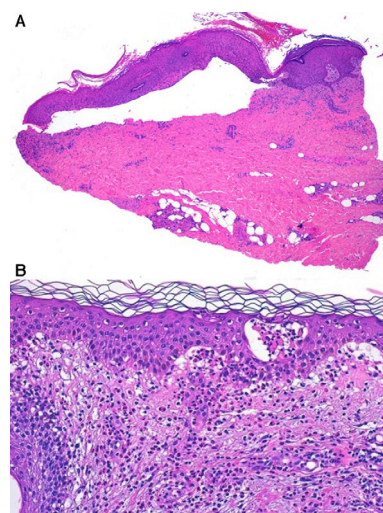

Figura 2 A) Ampolla subepidérmica con ausencia de contenido inflamatorio (H&E $\times 40$). B) Espongirosis y microvesiculación eosinofílica (H&E $\times 200$).

¿Cuál es el diagnóstico?

Diagnóstico

El diagnóstico fue de penfigoide ampollar localizado.

Diagnóstico diferencial

El diagnóstico diferencial ante la presencia de lesiones ampollosas durante el postoperatorio incluye el impétigo ampolloso, que se descartó ante un cultivo negativo y un eccema alérgico de contacto, que se descartó tras la realización de las pruebas epicutáneas. Ante un estudio histológico de ampolla subepidérmica con escaso contenido inflamatorio hay que incluir la variante «cell-poor» de penfigoide ampolloso, la epidermólisis ampollosa, la porfiria cutánea tarda, quemaduras (p. ej., por crioterapia) e incluso la necrólisis epidérmica tóxica¹. El cuadro clínico junto a una segunda biopsia que mostraba un patrón de espongiosis intensamente eosinofílica nos llevó al diagnóstico de penfigoide ampolloso localizado², que se confirmó tras la detección de anticuerpos antimembrana basal en el suero de nuestro paciente.

Comentario

El penfigoide ampolloso localizado se considera una variante poco frecuente de la enfermedad^{3,4}, a menudo olvidada y probablemente infradiagnosticada en la práctica clínica⁴. Sin embargo, es importante tenerla en cuenta en nuestro diagnóstico diferencial, especialmente cuando el cuadro es precedido por factores desencadenantes. El diagnóstico se basa en el cuadro clínico y en las exploraciones complementarias (biopsia con IFD compatible y/o IFI en suero), criterios que comparte con la forma clásica de la enfermedad, ya que carece de unos criterios diagnósticos específicos³. Se han descrito múltiples desencadenantes incluyendo quemaduras, radioterapia, y una variedad de intervenciones distintas entre las cuales destacan las intervenciones ortopédicas, principalmente las artroplastias^{2,5,6}. En la mayoría de los casos la IFD es positiva, que en nuestro paciente fue negativa. Sin embargo, en la mayoría de los casos la IFI en suero es negativa. La presencia de anticuerpos en sangre se considera un marcador específico de esta enfermedad, y se ha correlacionado con la severidad de la enfermedad, por lo que en formas localizadas pueden llegar a no positivizar dada la naturaleza autolimitada del cuadro^{3,4}. El tiempo de latencia desde la cirugía hasta la aparición de las primeras lesiones es variable entre los estudios, aunque lo más habitual es que comience a las semanas de la cirugía, como en nuestro paciente⁵. El mecanismo causal es desconocido, si bien se hipotetiza que sea debido a un fenómeno isotópico, debido a la disrupción de la unión dermoepidérmica durante el acto quirúrgico, conllevando a un desequilibrio inmune local con formación de autoanticuerpos que finalmente serían los causantes del despegamiento subepidérmico^{2,4}.



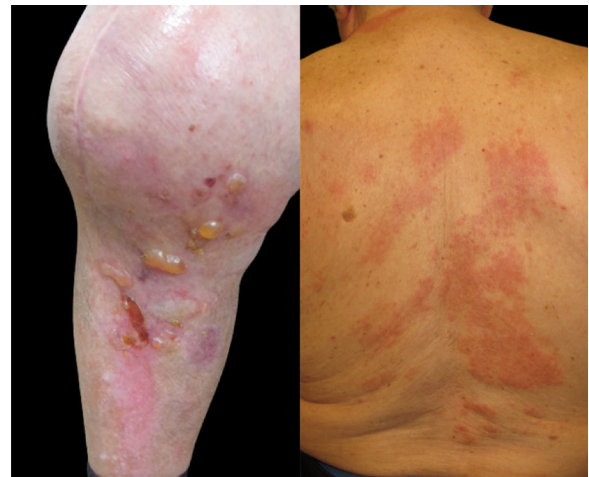

Figura 3 A) Recidiva de ampollas tensas y erosiones localizadas alrededor de la cicatriz de artroplastia. B) Placas de tipo urticariforme y sin despegamiento epidérmico, generalizadas por el tronco y cuello, a las 6 semanas del primer brote.

Evolución y tratamiento

Después de un breve ciclo de corticoide oral y tópico, las lesiones y el picor desaparecieron por completo; sin embargo, al reducir la dosis, el paciente presentó un rebrote de las mismas (fig. 3A). Seis semanas después del primer brote aparecieron nuevas lesiones de tipo urticariforme en el cuello, tronco y brazos (fig. 3B), sin desprendimiento epidérmico, y acompañadas de un picor intenso. Histológicamente estas lesiones mostraron de forma similar a la rodilla un patrón de espongiosis eosinofílica, compatible con una generalización secundaria del penfigoide ampolloso. La generalización del penfigoide ampolloso localizado también ha sido documentada, aunque es poco frecuente⁴. El paciente requirió un tratamiento prolongado con doxiciclina oral durante 8 meses, acompañado de cursos cortos intermitentes de corticoide oral durante las recaídas, sin nuevas recidivas hasta la fecha tras más de un año de seguimiento.

Autoría

Los autores han contribuido directamente al contenido intelectual de este manuscrito (Dra. Giulia Greta Dradi, Dr. Enrique Gómez de la Fuente y Dra. Elena García Zamora), a la génesis y análisis de sus datos (Dra. Giulia Greta Dradi), y aprueban los contenidos del mismo que se somete a proceso editorial y da su conformidad para que su nombre figure en la autoría del mismo.

Financiación

Los autores no han recibido ninguna fuente de financiación para la realización del manuscrito.

Bibliografía

1. Weedon D. The vesiculobullous reaction pattern. In: Weedon's Skin Pathology. Elsevier; 2010. p. 141–50.
2. López Jiménez P, Vargas Nevado Á, Herrera Ceballos E. Bullous Pemphigoid on the Areola of Breast [Article in English, Spanish]. Actas Dermosifiliogr. 2017;108:260.
3. Fuertes de Vega I, Iranzo-Fernández P, Mascaró-Galy JM. Bullous pemphigoid: Clinical practice guidelines [Article in English, Spanish]. Actas Dermosifiliogr. 2014;105: 328–46.
4. Ständer S, Kasperkiewicz M, Thaçi D, Schmidt E, Zillikens D, Vorobyev A, et al. Prevalence and presumptive triggers of localized bullous pemphigoid. J Dermatol. 2021;48: 1257–61.
5. Truss A, Papalexandris S, Gardner S, Harvey R. Localised bullous pemphigoid overlying knee arthroplasty: A diagnostic challenge. BMJ Case Rep. 2019;12, e227440.
6. Kim YB, Choi HS, Cho HK, Seo GW. Diagnosis and treatment of bullous pemphigoid that developed twice after total knee replacement arthroplasty: a case report. BMC Musculoskelet Disord. 2021;22, <http://dx.doi.org/10.1186/s12891-021-04000-6>.

G.G. Dradi*, E. Gómez de la Fuente y E. García Zamora

*Servicio de Dermatología, Hospital Universitario
Fundación Alcorcón, Alcorcón, Madrid, España*

* Autor para correspondencia.
Correo electrónico: giuliad95@gmail.com (G.G. Dradi).