



ACTAS Dermo-Sifiliográficas

Full English text available at
www.actasdermo.org



CASOS PARA EL DIAGNÓSTICO

[Artículo traducido] Pápulas, placas y nódulos eritematosos en paciente con leucemia mieloide aguda

Erythematous Papules, Plaques, and Nodules in a Patient With Acute Myeloid Leukemia

Descripción del caso

Varón de 32 años diagnosticado de leucemia mieloide aguda (LMA) de 8 años de evolución, que ingresó para su tercer trasplante alogénico de médula ósea (TMO). A las 2 semanas del ingreso, el paciente desarrolló neutropenia febril y síntomas respiratorios, pese a estar en tratamiento profiláctico con levofloxacino, amikacina, posaconazol y aciclovir. La tomografía computarizada (TC) torácica confirmó la presencia de 3 lesiones nodulares en el lóbulo superior derecho, lo que llevó a añadir isavuconazol y anfotericina B a la pauta antimicrobiana. El día +42 tras el TMO, el paciente presentó pápulas y placas eritematosas extendiéndose progresivamente al tronco y extremidades, algunas con ampollas y costra central (fig. 1). También se observaron 2 nódulos subcutáneos palpables y dolorosos en el muslo izquierdo.



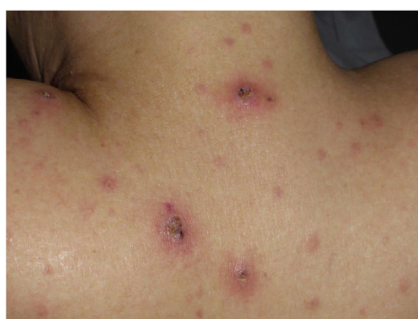

Figura 1 Hallazgos clínicos: numerosas pápulas y placas eritematoedematosas con vesículas y costras superficiales en la región dorsal superior.



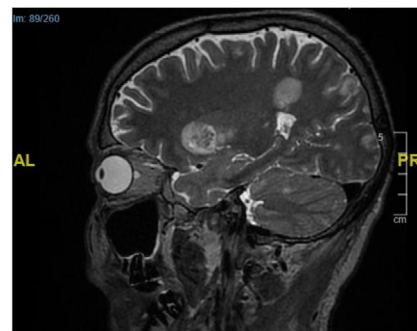

Figura 2 Hallazgos histológicos (tinción H&E). A) Biopsia cutánea de una placa: invasión extensa de la dermis superficial y la epidermis hasta el estrato córneo ($\times 10$). B) Biopsia de un nódulo subcutáneo: necrosis grasa de tipo paniculitis y presencia de hifas en tejido adiposo ($\times 20$).

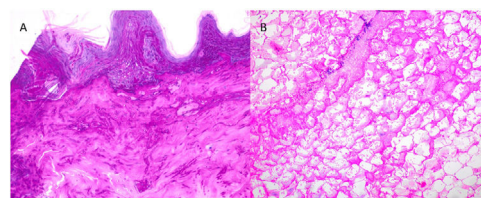

Figura 3 Resonancia magnética en plano sagital ponderada en T2: múltiples lesiones seudonodulares con difusión restringida y localización cortico-subcortical asociadas a infartos isquémicos agudos.

Pruebas complementarias

Se realizaron 2 biopsias cutáneas en una placa y un nódulo subcutáneo. El examen histopatológico confirmó una presencia considerable de hifas alargadas y septadas invadiendo la dermis y la epidermis hasta el estrato córneo (fig. 2A). También se observó una extensa necrosis adiposa similar a la paniculitis e hifas en el interior del tejido adiposo (fig. 2B). Antes de la confirmación micológica, el paciente quedó en estado de obnubilación. La TC cerebral de urgencia reveló la presencia de lesiones parenquimatosas compatibles con émbolos sépticos. La resonancia magnética posterior (fig. 3) confirmó estos hallazgos.

¿Cuál es su diagnóstico?

Véase contenido relacionado en DOI:
<https://doi.org/10.1016/j.ad.2023.09.027>

<https://doi.org/10.1016/j.ad.2025.03.029>

0001-7310/© 2024 AEDV. Publicado por Elsevier España, S.L.U. Este es un artículo Open Access bajo la licencia CC BY-NC-ND (<http://creativecommons.org/licenses/by-nc-nd/4.0/>).

Cómo citar este artículo: A. Fernández-Galván, J. Fraga and M. Llamas-Velasco, [Artículo traducido] Pápulas, placas y nódulos eritematosos en paciente con leucemia mieloide aguda, ACTAS Dermo-Sifiliográficas, <https://doi.org/10.1016/j.ad.2025.03.029>

Diagnóstico

Aspergilosis cutánea diseminada.

Evolución de la enfermedad y tratamiento

El análisis molecular de la muestra confirmó la presencia de *Aspergillus alliaceus* como patógeno causante. Pese al tratamiento, el paciente falleció a las 48 h.

Comentario

La aspergilosis es una de las micosis oportunistas más frecuentes en los pacientes con neoplasias hematológicas y neutropenia, particularmente en aquellos sometidos a TMO por LMA. Los patógenos aislados predominantes son *Aspergillus fumigatus* y *Aspergillus flavus*. La aspergilosis cutánea representa solo el 4% de todos los casos. Suele manifestarse como una afección secundaria resultante de una diseminación hematógena desde un foco pulmonar primario. En comparación con la aspergilosis primaria, este cuadro asocia una tasa de mortalidad cercana al 90%¹.

En algunos casos, la presentación clínica puede imitar la de otras afecciones, como la mucormicosis cutánea secundaria, la leucemia cutis o la criptococosis cutánea diseminada. Aunque no siempre son evidentes, los signos clínicos pueden ser de gran utilidad en el diagnóstico diferencial. Por ejemplo, la presencia de una escara necrótica en la cara, originada en un seno paranasal, sugiere mucormicosis, mientras que las pápulas umbilicadas, similares a las del molusco contagioso, sugieren una criptococosis. En los casos con una presentación clínica inespecífica o ambigua, el estudio histopatológico resulta fundamental para orientar el diagnóstico mientras se espera la confirmación microbiológica. Sin embargo, este proceso puede ser complejo debido a la similitud morfológica entre distintos géneros fúngicos. No obstante, la identificación de hifas estrechas, en su mayoría septadas y ramificadas en forma de «Y» es típica y sugestiva de aspergilosis frente a las hifas gruesas, hialinas, no septadas y bifurcadas asociadas a necrosis significativa, trombosis e infartos tisulares presentes en la mucormicosis². En la leucemia cutis no hay microorganismos. En su lugar, se observa un infiltrado perivascular, perianexial, nodular o difuso de células leucémicas monomórfas³. Por último, la criptococosis presenta elementos fúngicos redondos con una cápsula de polisacáridos que adquiere un tono magenta con tinción de PAS, marrón oscuro con tinción de Grocott y rojo con tinción de mucicarmina, en ausencia de hifas⁴.

Este caso ilustra un ejemplo peculiar de aspergilosis secundaria. En primer lugar, cabe destacar la extensa afectación de todas las capas epidérmicas, una afección raramente descrita en la aspergilosis cutánea primaria y

nunca vista en las diseminaciones secundarias. Además, existe una importante necrosis grasa en la hipodermis, asemejándose a la paniculitis pancreática, que también es infrecuente en este tipo de micosis⁵. Por otra parte, el patógeno implicado, *A. alliaceus*, es extremadamente raro, y solo se han descrito tres casos previos de infección humana en la literatura médica científica actualmente disponible. La identificación de especies de *Aspergillus* mediante biología molecular es un procedimiento rápido y muy valioso. Aunque permite diferenciar entre especies que comparten una morfología similar, también posee una resistencia inherente a las terapias antifúngicas y las denominadas especies crípticas, incluido *A. alliaceus*, que se asocian a un peor pronóstico y una mayor tasa de mortalidad⁶. Por lo tanto, la identificación precisa de la especie de *Aspergillus* implicada en cada caso es fundamental para determinar el enfoque terapéutico adecuado.

Conflicto de intereses

Los autores declaran que no tienen conflictos de intereses.

Bibliografía

1. Bernardeschi C, Foulet F, Ingen-Housz-Oro S, Ortonne N, Sitbon K, Quereux G, et al. Cutaneous invasive aspergillosis: Retrospective multicenter study of the French invasive-aspergillosis registry and literature review. *Medicine (Baltimore)*. 2015;94:e1018.
2. Quatresooz P, Piérard-Franchimont C, Arrese JE, Piérard GE. Clinicopathologic presentations of dermatomycoses in cancer patients. *J Eur Acad Dermatol Venereol*. 2008;22:907–17.
3. Martínez-Leboráns L, Victoria-Martínez AM, Torregrosa-Calatayud JL, Alegre de Miquel V. Leukemia cutis: A report of 17 cases and a review of the literature [Article in English, Spanish]. *Actas Dermosifiliogr*. 2016;107:e65–9.
4. Noguchi H, Matsumoto T, Kimura U, Hiruma M, Kusuhara M, Ihn H. Cutaneous cryptococcosis. *Med Mycol J*. 2019;60:101–7.
5. Colmenero I, Alonso-Sanz M, Casco F, Hernández-Martín A, Torrelo A. Cutaneous aspergillosis mimicking pancreatic and gouty panniculitis. *J Am Acad Dermatol*. 2012;67:789–91.
6. Ozhak-Baysan B, Alastruey-Izquierdo A, Saba R, Ogunc D, Ongut G, Timuragaoglu A, et al. *Aspergillus alliaceus* and *Aspergillus flavus* co-infection in an acute myeloid leukemia patient. *Med Mycol*. 2010;48:995–9.

A. Fernández-Galván^{a,*}, J. Fraga^b y M. Llamas-Velasco^a

^a *Dermatology Department, University Hospital of La Princesa, Madrid, España*

^b *Pathology Department, University Hospital of La Princesa, Madrid, España*

* Autor para correspondencia.

Correo electrónico: aufergal@hotmail.com
(A. Fernández-Galván).