# ACTAS Derma-Sifiliográficas

Full English text available at  
[www.actasdermo.org](http://www.actasdermo.org)



## IMÁGENES EN DERMATOLOGÍA

### Melanoma glúteo gigante

### Giant Melanoma on the Buttock

A. Abascal Amo\*, E. Torres Mínguez y M. Marín Gutzke



Servicio de Cirugía General y del Aparato Digestivo, Hospital Universitario de La Princesa, Madrid, España

Una mujer de 57 años, sin antecedentes médicos de interés, consultó por 2 grandes masas acrómicas, colindantes, una de ellas ulcerada, localizadas en la región sacra y la nalga izquierda. A la exploración presentaba 2 tumoraciones eritematosas de unos 6 cm de diámetro, con una zona central erosiva-costrosa. La resonancia magnética pélvica mostraba 2 grandes masas sólidas, heterogéneas de origen dérmico en la región sacra y paramedial izquierda, sin alteraciones musculares ni óseas secundarias. La biopsia cutánea fue de melanoma de localización dérmica y subcutánea, sin afectación epidérmica. El PET/TC mostró 2 masas en la región glútea izquierda, la más craneal excrecente de aproximadamente 6,4 × 3,2 cm con SUVmáx 28,6, la otra contacta con el pliegue interglúteo de aproximadamente 5,0 × 7,3 cm con

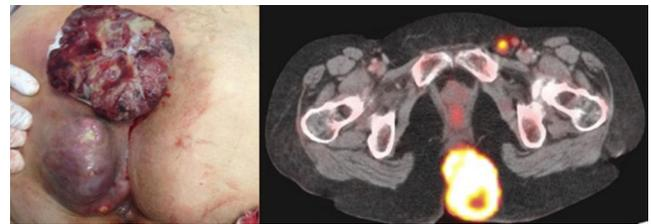

Figura 1

SUVmáx 30,3 sugestivas de malignidad. Además, se observan adenopatías pélvicas localizadas en la región inguinal izquierda sugestivas de malignidad (fig. 1).

\* Autor para correspondencia.

Correo electrónico: [aroabas@gmail.com](mailto:aroabas@gmail.com) (A. Abascal Amo).