



ACTAS Derma-Sifiliográficas

Full English text available at
www.actasdermo.org



IMÁGENES EN DERMATOLOGÍA

Placas ulceradas en ingle en paciente inmunodeprimida Ulcerated Plaques on the Groin of an Immunosuppressed Woman



C. Garrido-Colmenero^{a,*}, R. Ruiz-Villaverde^a y J. Aneiros-Fernández^b

^a Unidad de Gestión Clínica de Dermatología Médico-Quirúrgica y Venereología, Hospital Universitario Virgen de las Nieves, Granada, España

^b Unidad de Gestión Clínica de Anatomía Patológica, Hospital Universitario Virgen de las Nieves, Granada, España

Mujer de 67 años de edad, con cáncer de mama estadio IV en tratamiento con hormonoterapia y everolimus, que consultó por úlceras en la ingle derecha de 3 meses de evolución.

A la exploración presentó varias placas vegetantes, ulceradas, con exudado blanquecino, y bordes bien delimitados y eritematosos (fig. 1). Había realizado tratamiento tópico con prednicartrato 0,25% en crema, sin mejoría. Realizamos biopsia cutánea con la sospecha diagnóstica de metástasis cutáneas de cáncer de mama, pénfigo vegetante carcinoma epidermoide y piodermatitis vegetante. El análisis histológico mostró una epidermis con hiperplasia pseudoepiteliomatosa,

en la dermis predominaba un infiltrado inflamatorio de neutrófilos, con formación de abscesos y presencia de seudofilamentos en la capa córnea (fig. 2, H&E $\times 20$). En el cultivo se aisló *Candida albicans*. Con todos estos hallazgos realizamos el diagnóstico de piodermatitis vegetante por *Candida albicans*. Pautamos tratamiento con itraconazol oral 100 mg/12 h/8 semanas, con resolución de la lesión. La piodermatitis vegetante se suele manifestar habitualmente como placas verrucosas con pústulas y bordes sobreelevados, producidas principalmente por bacterias aerobias, anaerobias y algunas especies de *Candida*.

La presencia de lesiones exofíticas crónicas en pacientes inmunodeprimidos requiere descartar una piodermatitis vegetante.



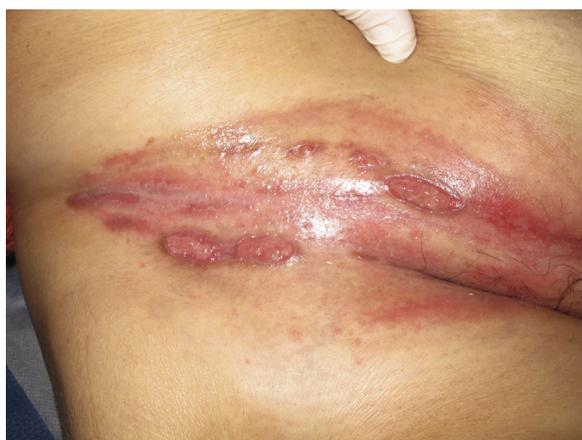

Figura 1

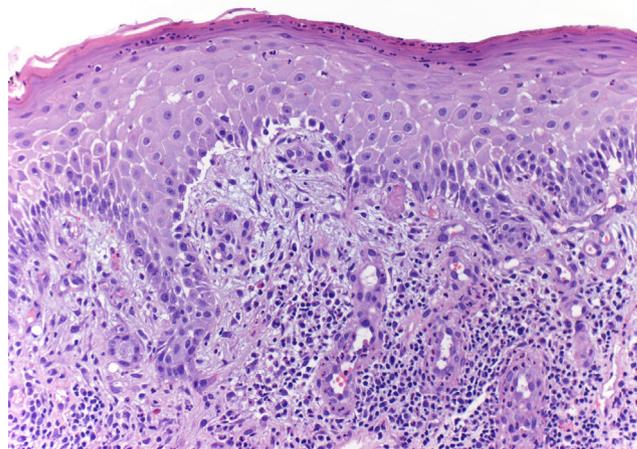

Figura 2

* Autor para correspondencia.

Correo electrónico: cristinagarrido86@gmail.com

(C. Garrido-Colmenero).

<http://dx.doi.org/10.1016/j.ad.2015.07.020>

0001-7310/© 2016 AEDV. Publicado por Elsevier España, S.L.U. Todos los derechos reservados.