# ACTAS Derma-Sifiliográficas

Full English text available at  
www.actasdermo.org



## IMÁGENES EN DERMATOLOGÍA

### Tumoración cutánea pulsátil supraclavicular



### Pulsatile Supraclavicular Skin Tumor

C. Ferrándiz-Pulido<sup>a,\*</sup>, J. Juan<sup>b</sup> y V. Pineda<sup>c</sup>

<sup>a</sup> Servicio de Dermatología, Hospital Universitari Vall d'Hebron, Barcelona, España

<sup>b</sup> Servicio de Cirugía Vascular, Hospital Universitari Vall d'Hebron, Barcelona, España

<sup>c</sup> Servicio de Radiodiagnóstico, Hospital Universitari Vall d'Hebron, Barcelona, España

Una mujer de 68 años acudió a la consulta de dermatología de atención primaria solicitando exéresis de una lesión situada sobre la clavícula derecha, de más de 15 años de evolución, pero que recientemente había aumentado de tamaño. A la exploración física se observaba una tumoración exofítica de 13 mm de diámetro, pediculada, de color violáceo y de aspecto vascular, con telangiectasias en la periferia (fig. 1). A la palpación llamaba la atención que se trataba de una masa pulsátil. Un eco-Doppler objetivó una elongación, como un bucle, de la arteria carótida primitiva, sugiriendo una angiodisplasia arterio-venosa. La angiorresonancia

magnética confirmó que la lesión vascular era de alto flujo tras la administración de contraste (fig. 2). La lesión fue extirpada bajo anestesia local.

Las malformaciones arterio-venosas o angiodisplasias aparecen como consecuencia de errores en la morfogénesis vascular, y aquellas originadas en la arteria carótida común son muy infrecuentes. La mayoría de ellas son congénitas, pero también pueden aparecer tras procedimientos quirúrgicos como la introducción de un *stent* en la arteria. Una exploración física minuciosa que incluya inspección y palpación es fundamental para evitar diagnósticos erróneos, dirigir las exploraciones complementarias y planificar mejor el tratamiento.



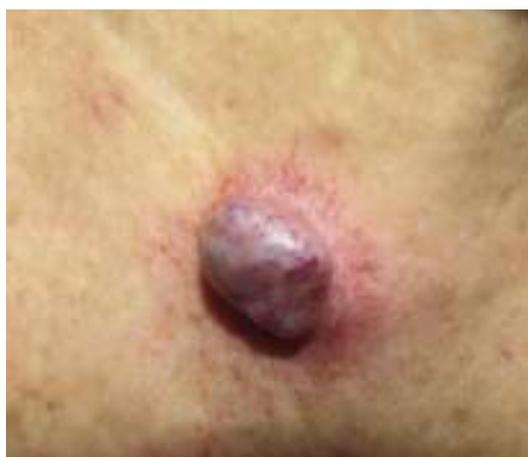

Figura 1

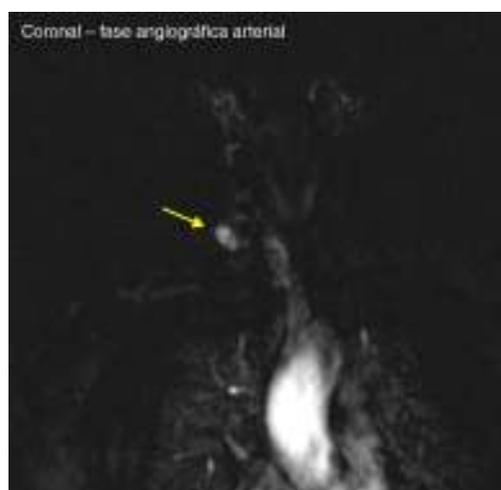

Figura 2

\* Autor para correspondencia.

Correo electrónico: 40879cfp@comb.cat (C. Ferrándiz-Pulido).